# المفصل العجزي الحرقفي

## Ouverture supérieure du pelvis féminin (détoit supérieur)



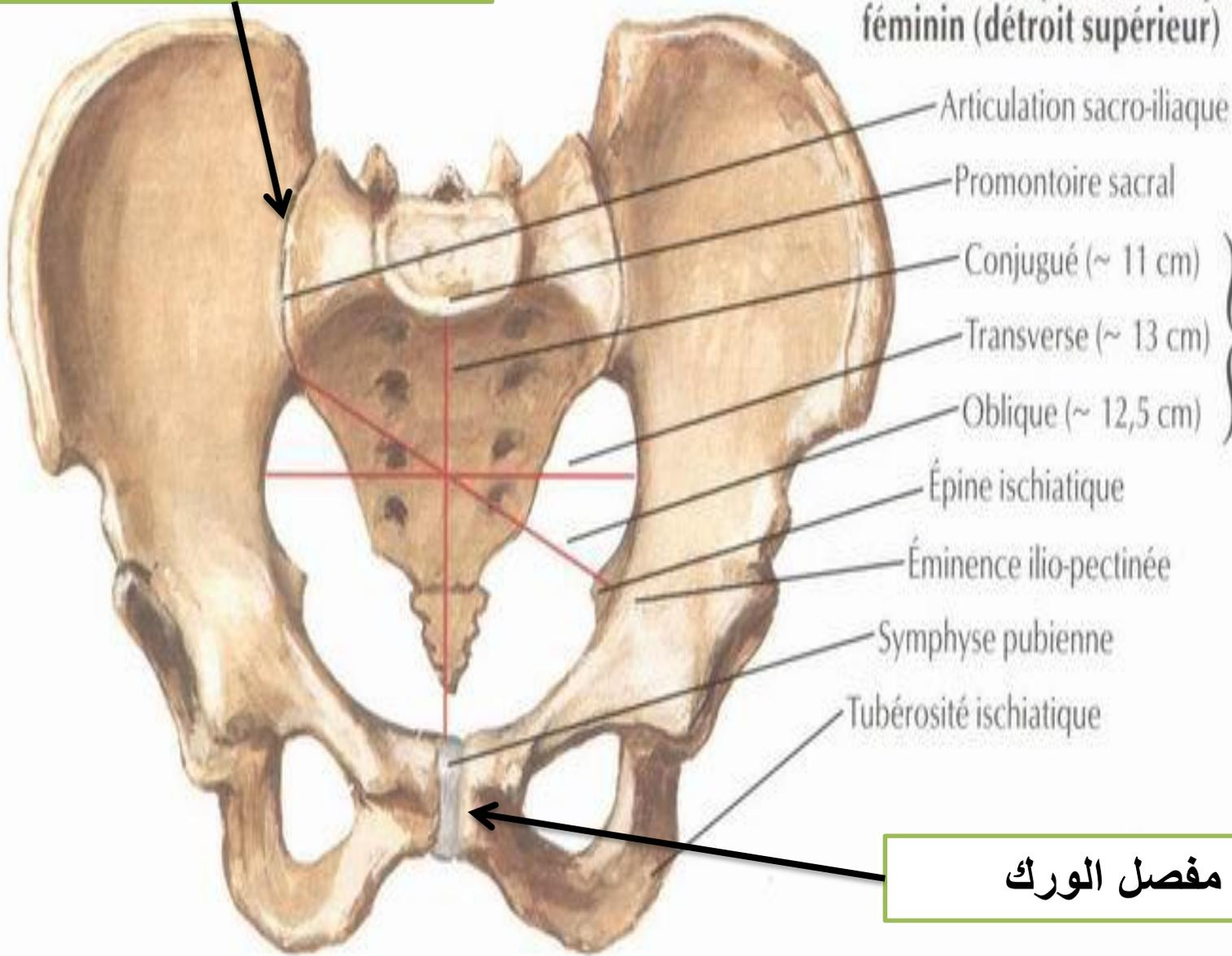

Articulatio sacro-iliaca

Promontorium sacrale

Conjugatum (~ 11 cm)

Transversum (~ 13 cm)

Obliquum (~ 12,5 cm)

Spina ischiatica

Eminencia ilio-pectinea

Symphysis pubica

Tuberositas ischiatica

Diamètres de l'ouverture supérieure du pelvis (détoit supérieur)

# مفصل الورك

F. V. Natter  
1880

© Novartis





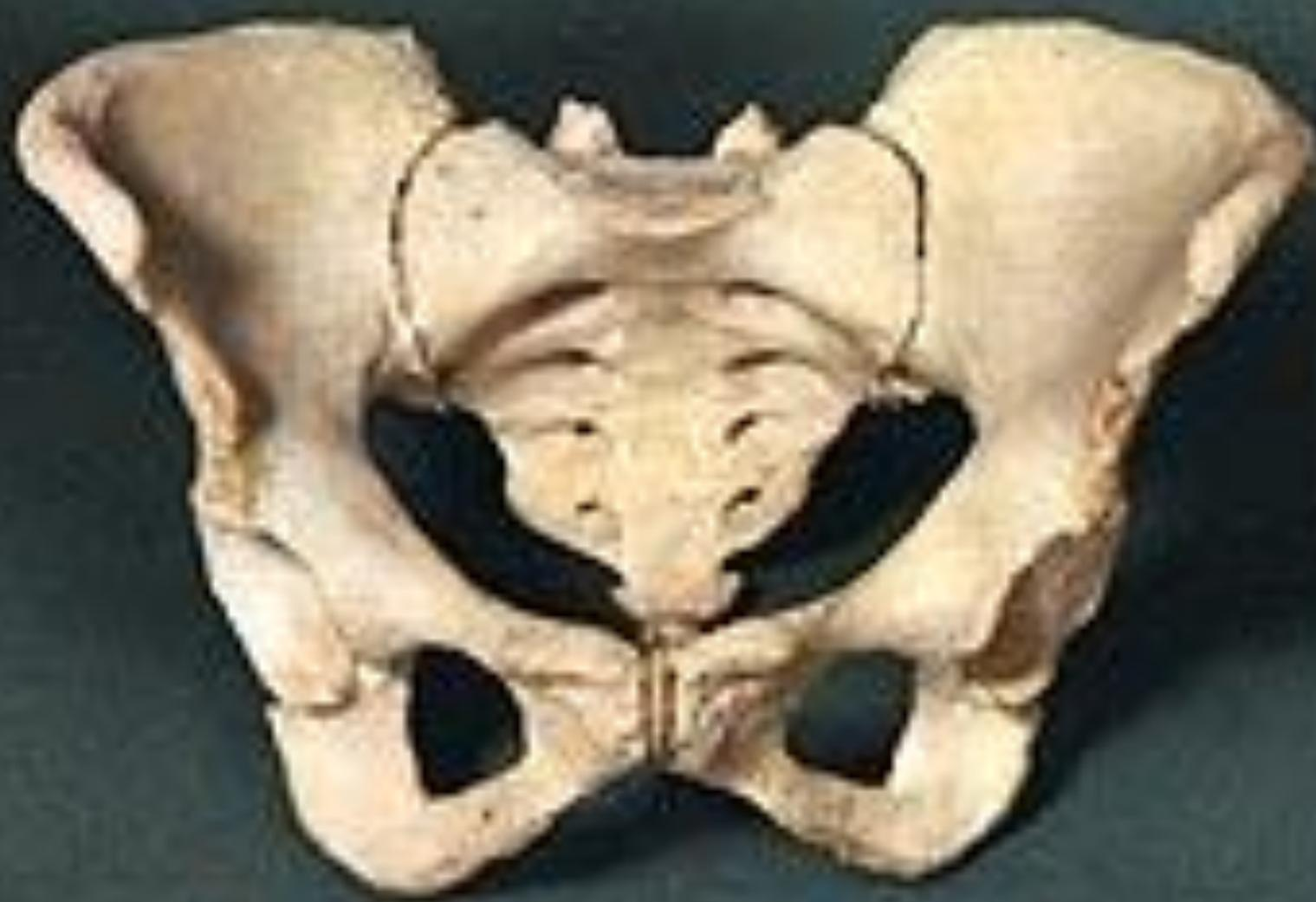

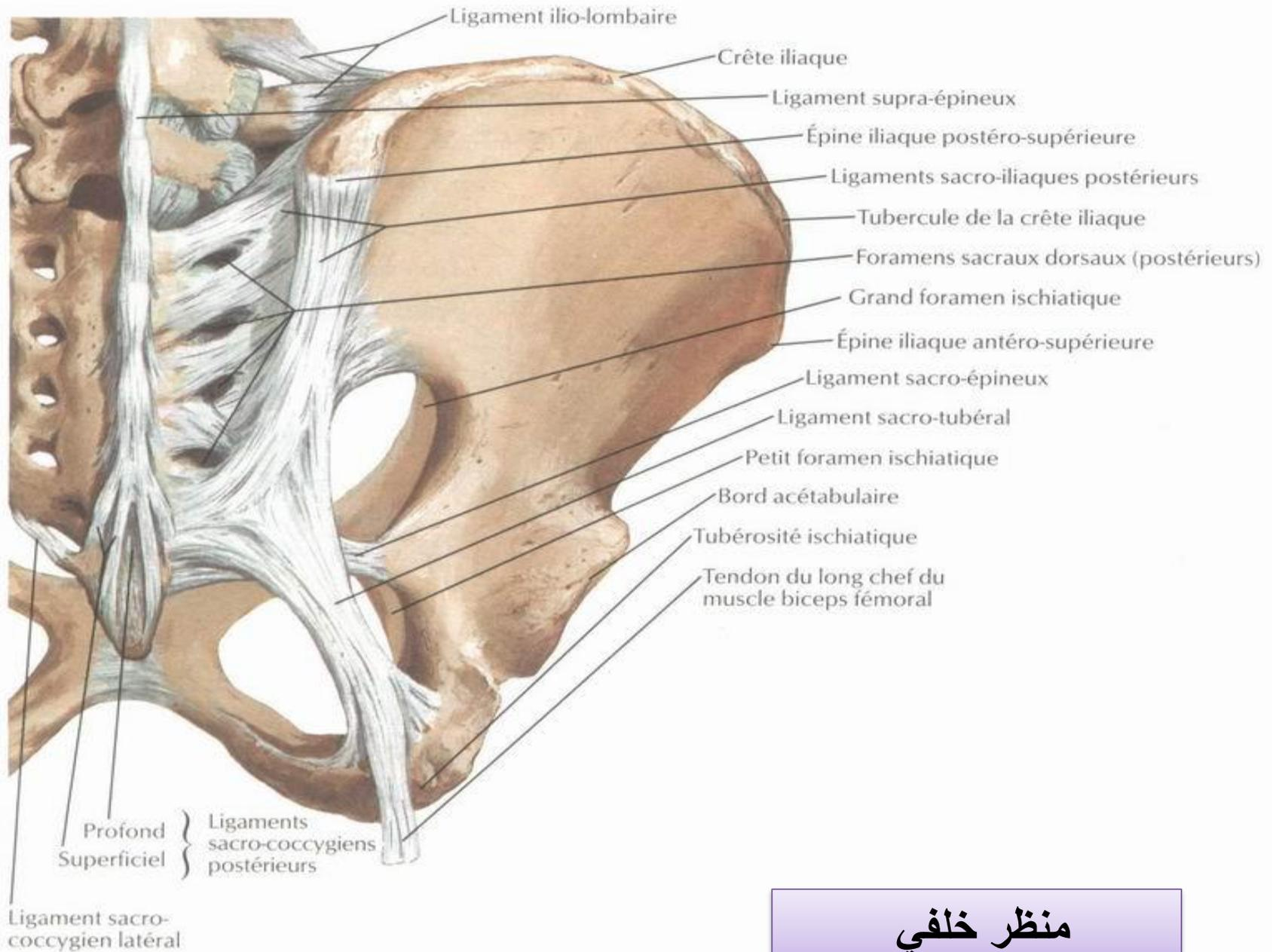

Vue postérieure

منظر خلفي

النتوء الحرقفي الخارجي

العلوي

Épine iliaque postéro-supérieure  
Épine iliaque postéro-inférieure

المقعدة

النتوء الحرقفي الخارجي السفلي

Tubérosité ischiatique

الشعبة العلوية الوركية

الانحناء الصغير المقعدي

الشعبة السفلية الوركية

Ilium  
Ischium  
Pubis

Zone intermédiaire } Crête iliaque  
Tubercule }  
Lèvre externe }

Aile de l'ilium (face glutéale)  
Épine iliaque antéro-supérieure  
Épine iliaque antéro-inférieure

عظم  
الحرقفة

النتوء الحرقفي الداخلي العلوي

النتوء الداخلي الحرقفي السفلي

الورك

Acétabulum  
Surface semi-lunaire  
Limbus (limbe) de l'acétabulum  
Incisure acétabulaire  
Branche supérieure du pubis  
Tubercule pubien  
Crête obturatrice  
Branche inférieure du pubis

مساحة مفصليّة  
لعظم العجز

جسم الحرقفة

النتوء  
المقعدي

الانحناء الكبير  
الحرقفي

Épine iliaque antéro-supérieure  
Aile de l'ilium (fosse iliaque)  
Épine iliaque antéro-inférieure  
Ligne arquée

Éminence ilio-pubienne  
Branche supérieure du pubis  
Branche inférieure du pubis  
Tubercule pubien  
Surface symphysaire  
Sillon obturateur

Zone intermédiaire } Crête iliaque  
Lèvre interne }  
Tubérosité iliaque  
Épine iliaque postéro-supérieure  
Surface auriculaire (pour le sacrum)  
Épine iliaque postéro-inférieure

Grande incisure ischiatique  
Épine ischiatique  
Corps de l'ilium  
Petite incisure ischiatique  
Corps de l'ischium  
Tubérosité ischiatique  
Branche de l'ischium

## Vue antérieure



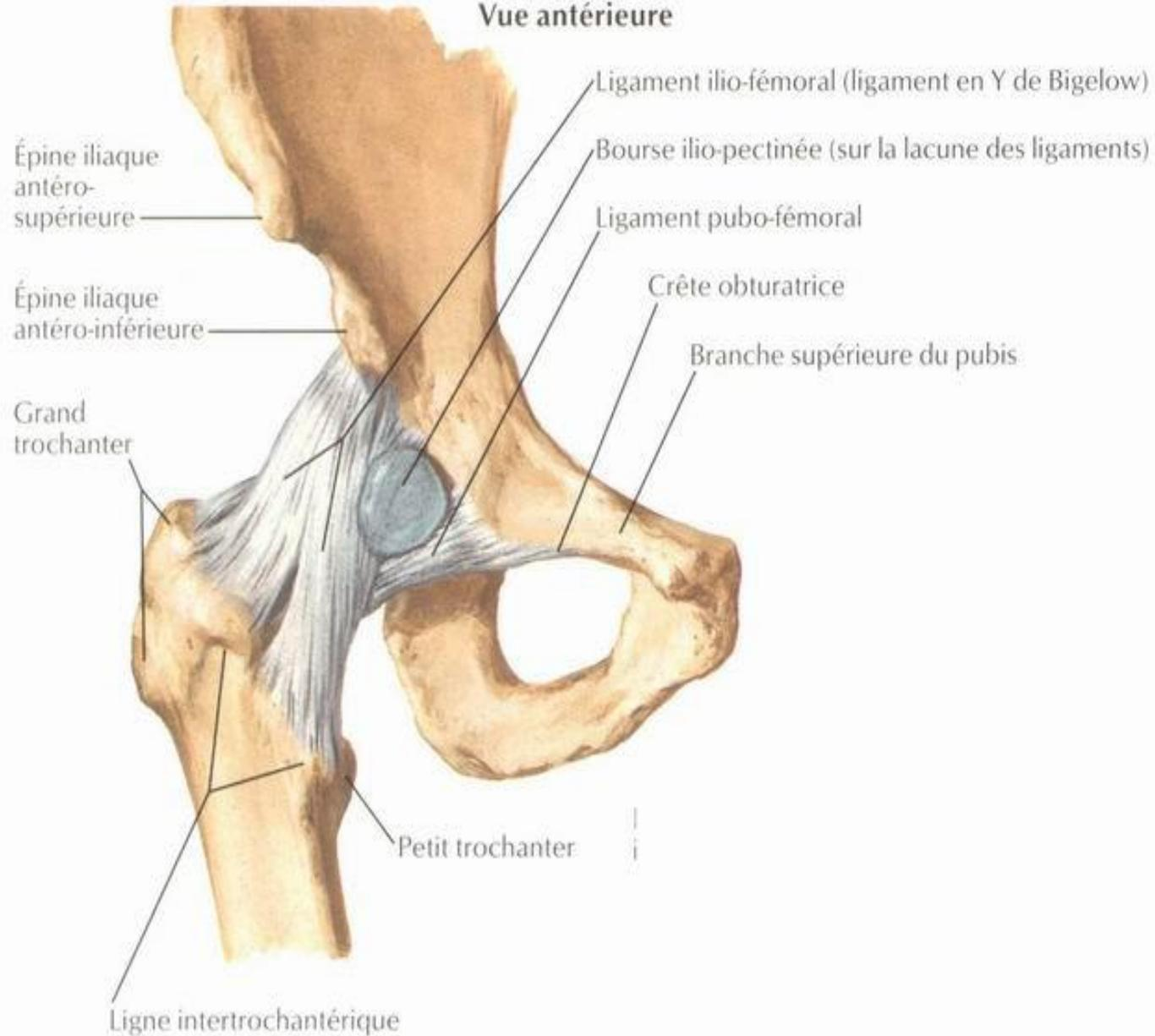

## Vue postérieure





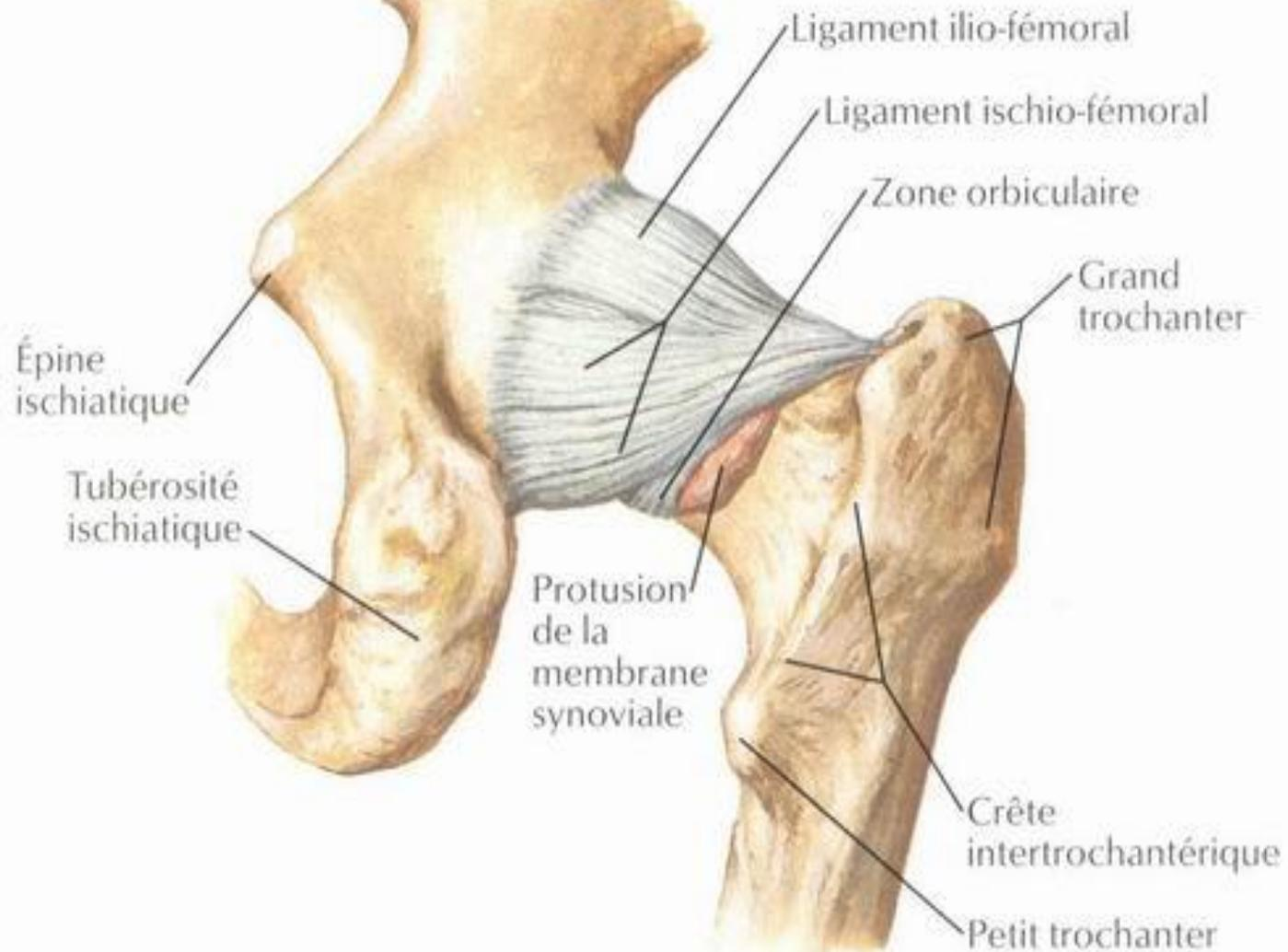

المدور الكبير

عنق عظم الفخذ

المدور الصغير

جسم الفخذ

النتوء الداخلي

النتوء الخارجي

اللقمة الخارجية

رأس عظم الفخذ

نقرة خاصة بالرباط رأس الفخذ

الحفرة بين اللقمتين

اللقمة الداخلية

نتوء



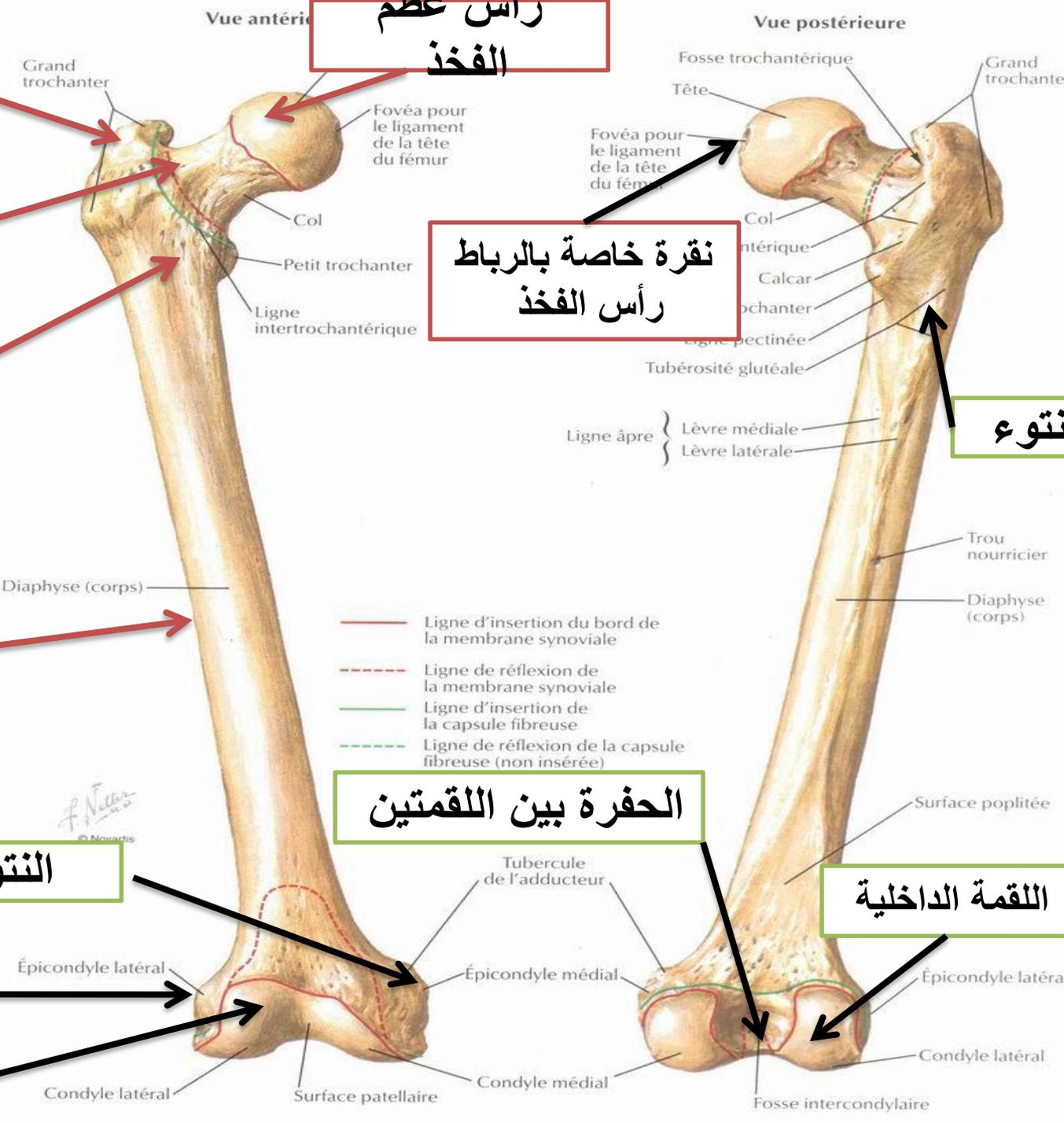

F. Netter M.D. © Novartis



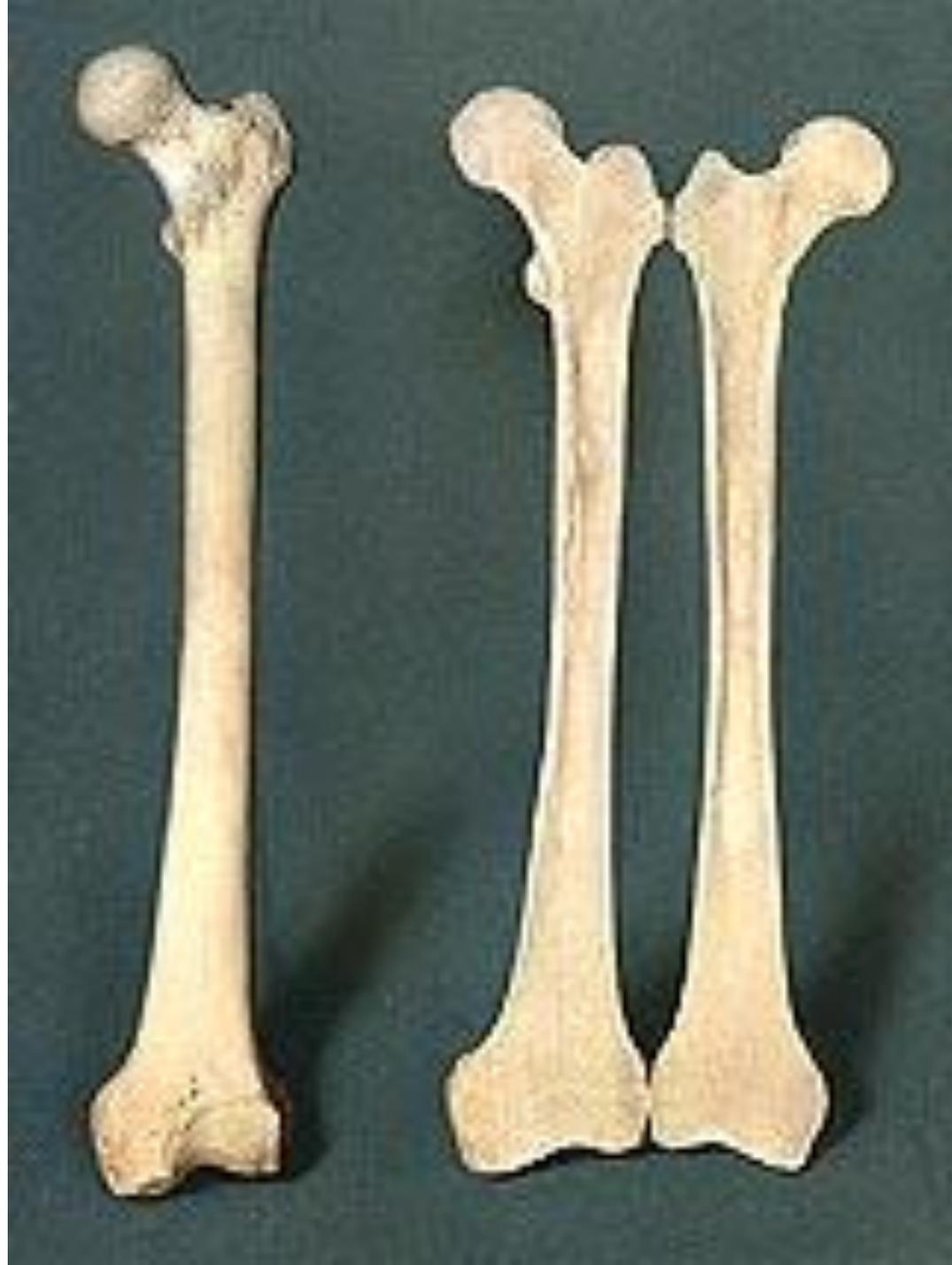

Articulation ouverte,  
genou légèrement fléchi

Fémur

Muscle articulaire du genou

Membrane synoviale (coupée)

Condyle latéral du fémur

Origine du tendon poplité (re-  
couvert par la membrane synoviale)

Récessus subpoplité

Ménisque latéral

Ligament collatéral fibulaire

Tête de la fibula

Patella (surface articulaire  
de la face postérieure)

Muscle vaste latéral  
(récliné en bas)

Bourse synoviale supra-patellaire

Ligaments croisés (recouverts  
par la membrane synoviale)

Condyle médial du fémur

Pli synovial infra-patellaire

Ménisque médial

Plis alaires (coupés)

Bourrelets graisseux infra-patellaires  
(recouverts par la membrane synoviale)

Bourse synoviale supra-patellaire (sommet récliné)

Muscle vaste médial (récliné en bas)

الغضروف الداخلي

الغضروف  
الجانبى

الرضفة

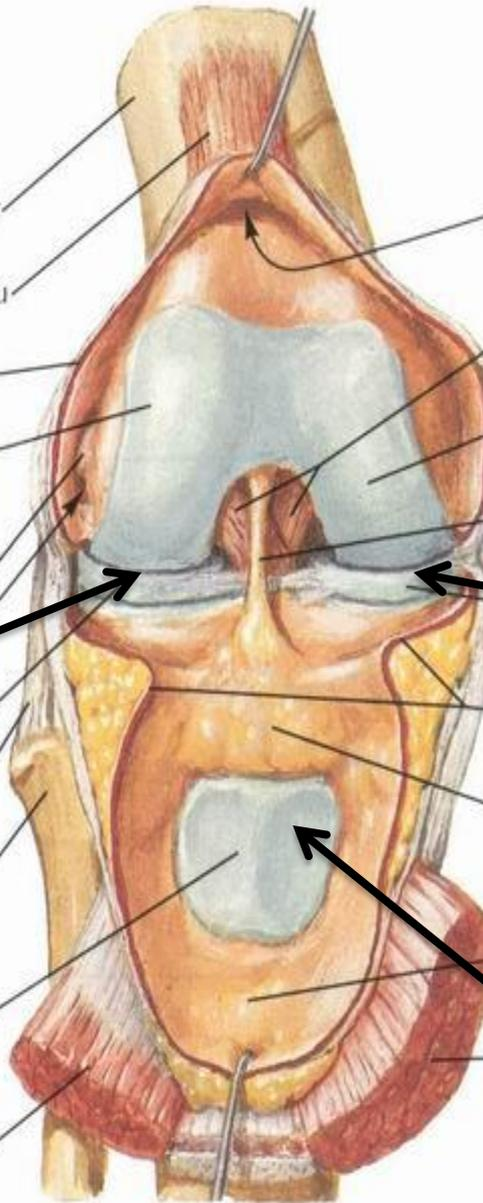

## Genou droit en flexion : vue antérieure



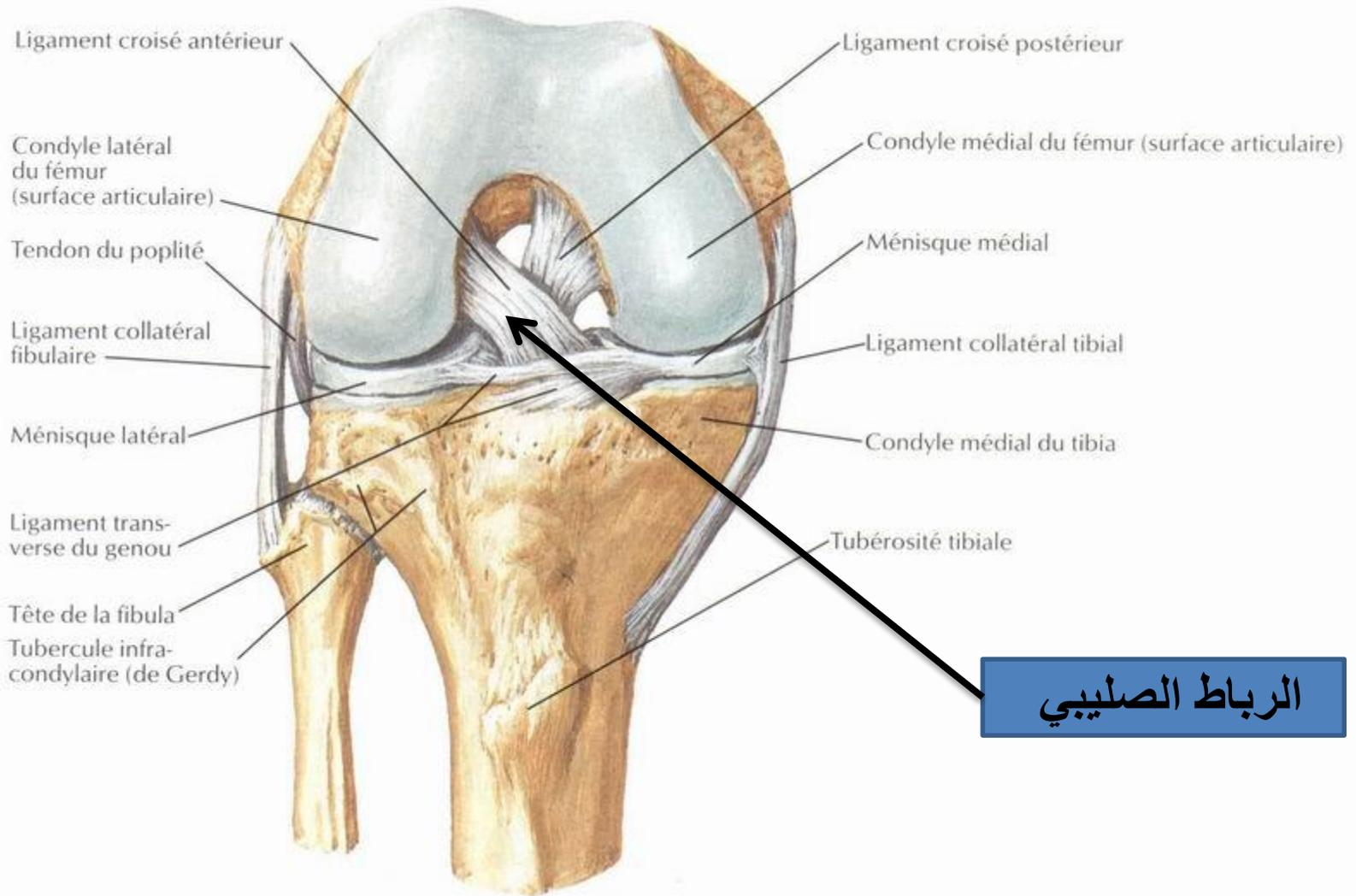

الرباط الصليبي

**Genou droit en extension :  
vue postérieure**



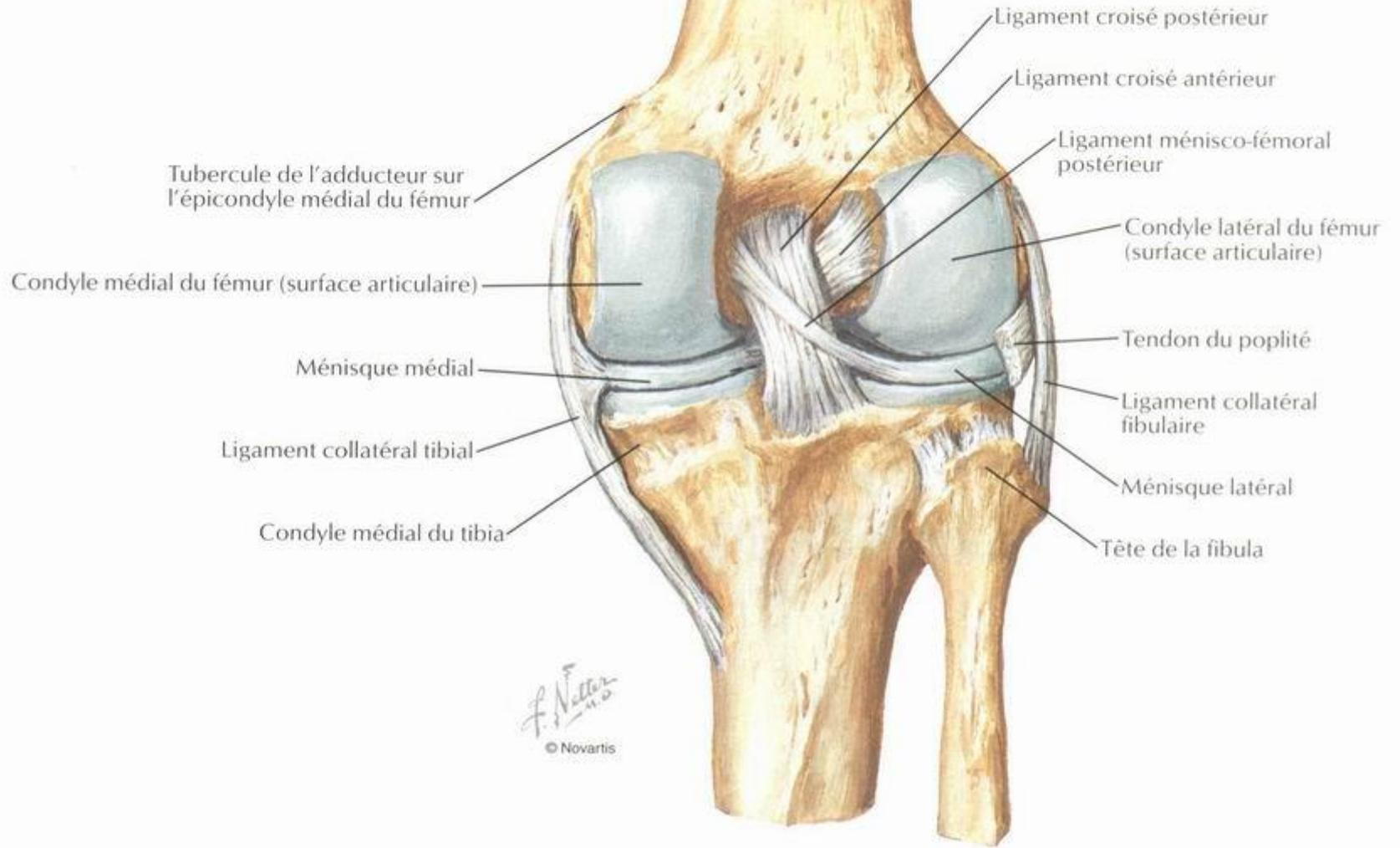

اللقمة الجانبية

رأس الشظية

عنق الشظية

الوجه الجانبي

الحافة البينية

الوجه الداخلي

الشظية

الكعب الجانبي

Os de la  
jambe droite

Vue antérieure



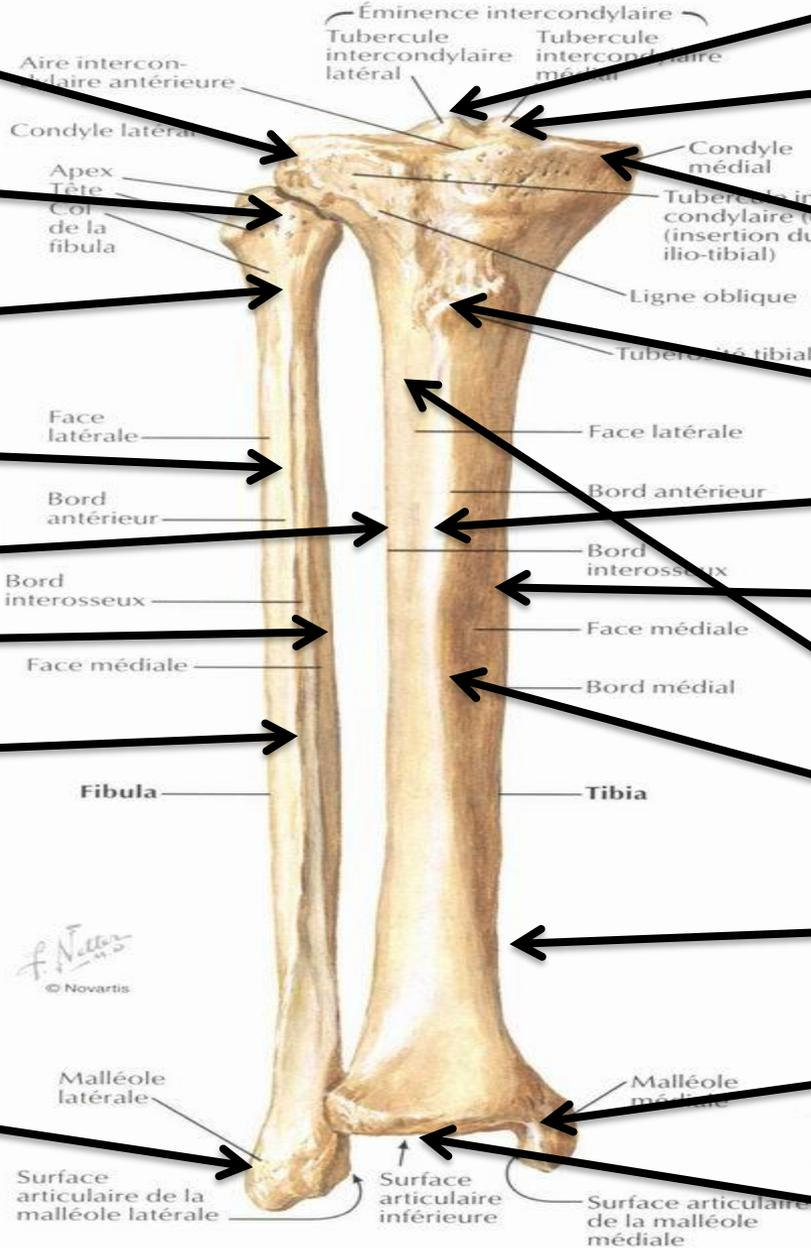

النتوء بين اللقمة الداخلية  
و الخارجية

اللقمة الداخلية

النتوء القصيبي

الحافة الأمامية

الحافة الداخلية

الوجه الخارجي

الوجه الداخلي

القصبية

الكعب الداخلي

مساحة مفصليّة

سفلى

# مساحة مفصليّة عليا داخليّة و جانبيّة



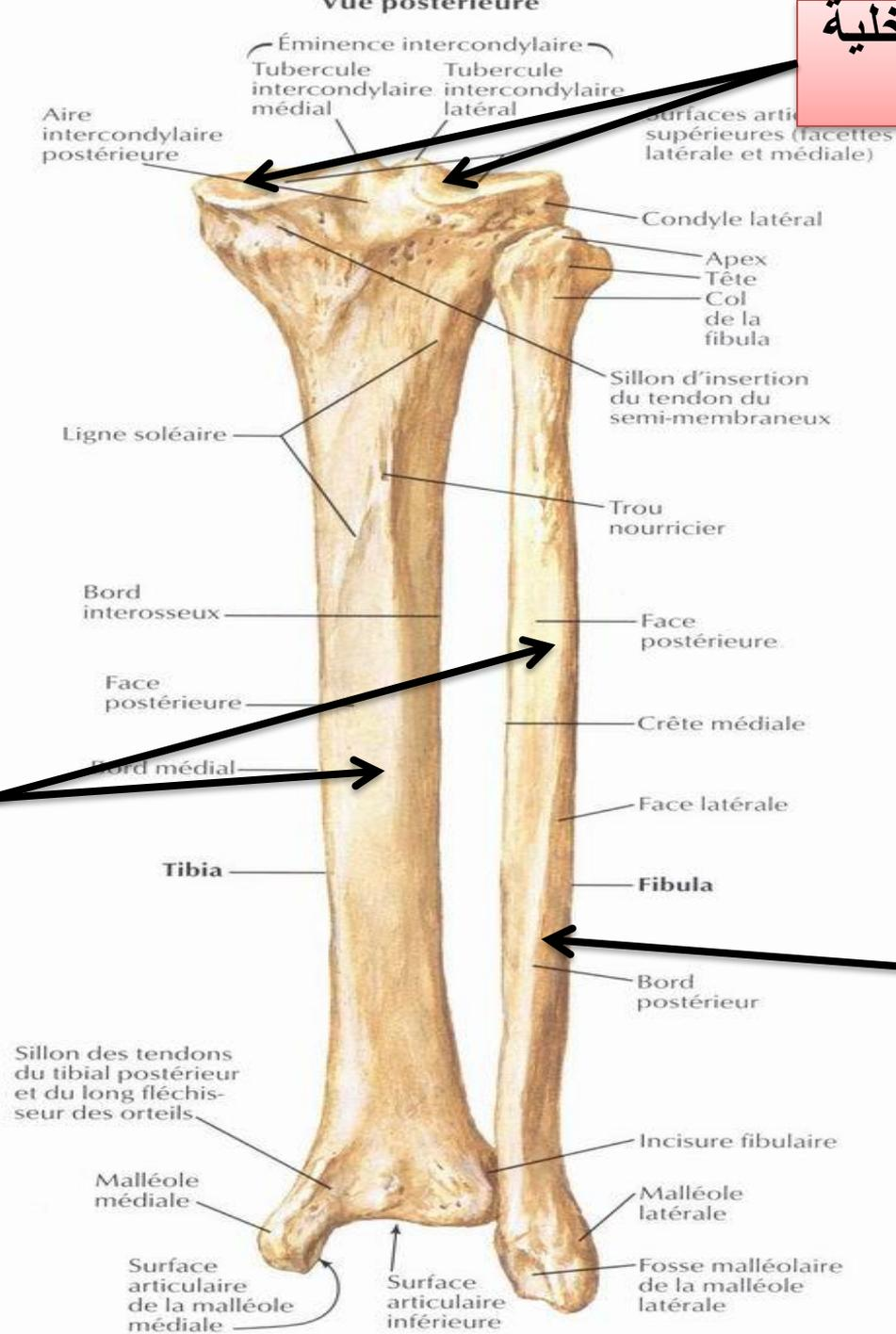

المنظر الخلفي

الحافة الخلفية

Vue dorsale

العقب

Calcaneus

Corps  
Trochlée  
fibulaire  
(péronière)

Sinus du tarse

Articulation trans-  
verse du tarse

Cuboïde

Tubérosité  
du 5<sup>e</sup> os  
métatarsien

Os  
métatarsiens

Phalanges  
Proximale  
Moyenne  
Distale

سلامية ثانية

سلامية ثالثة

Tubercule latéral

Tubercule médial

Sillon du  
tendon du long  
fléchisseur de  
l'hallux

Trochlée

Col

Tête

Naviculaire

Tubérosité

Latéral

Intermédiaire

Médial

Base

Corps

Tête

Base

Corps

Tête

Base

Tubérosité

Processus  
postérieur

Talus

Os cunéiformes

Articulation tarso-métatarsienne

الكعب

رسغ القدم

الزورقي

العظم الإنسي الوسطي

العظم الإنسي الداخلي

مشط القدم

سلامية الأولى





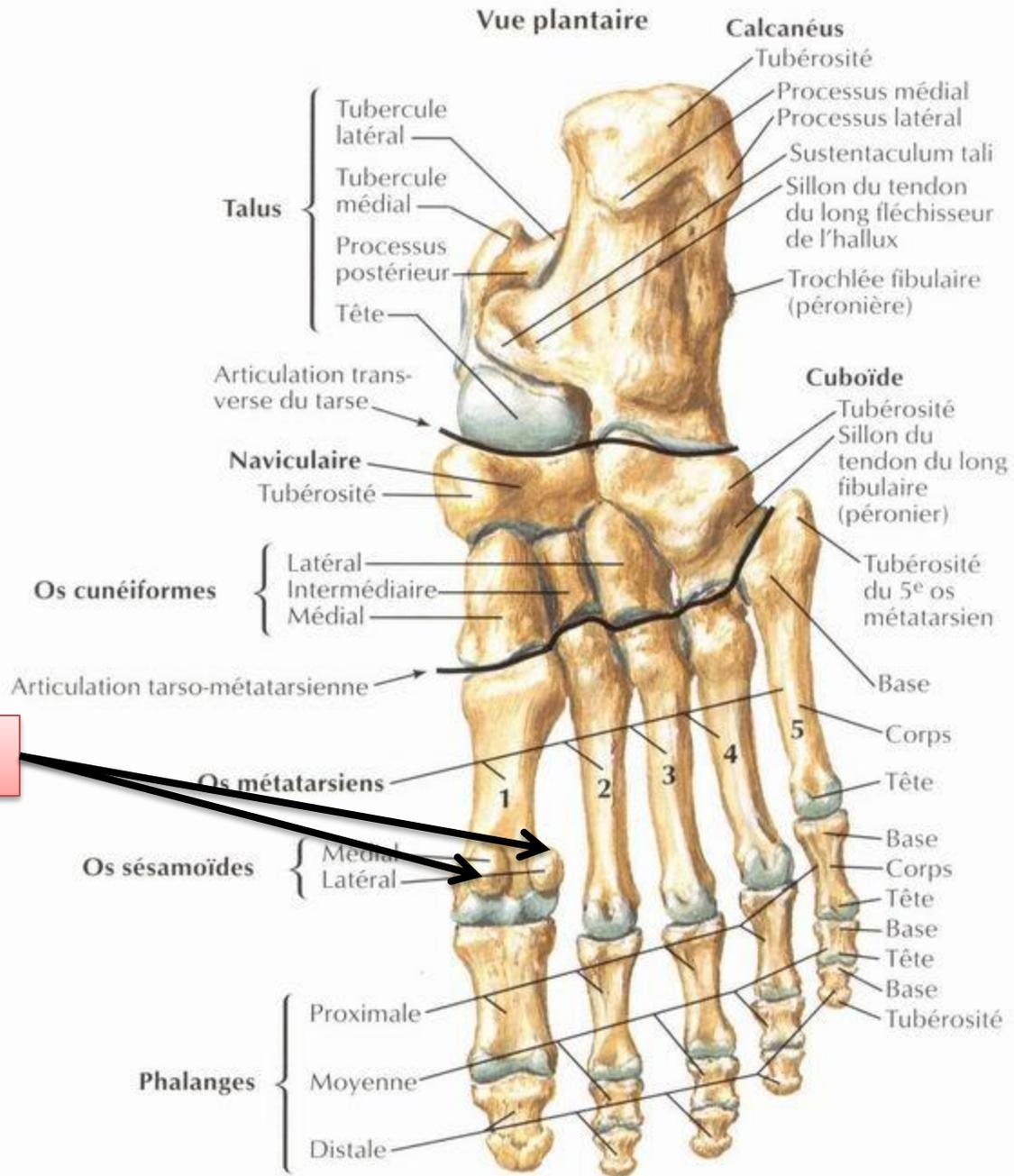

العظام السمسمية



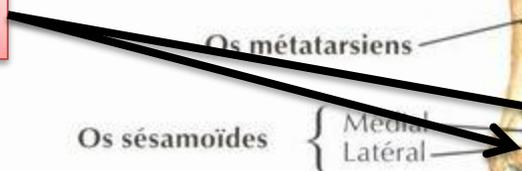

### Vue latérale

